CLÍNICA VETERINARIA FUNZA
Calle 11 No. 11-35 Funza - Colombia
Tel. 3114770015 8263268
clinicaveterinariafunza@hotmail.com

DEPARTAMENTO DE ODONTOLOGÍA FELINA

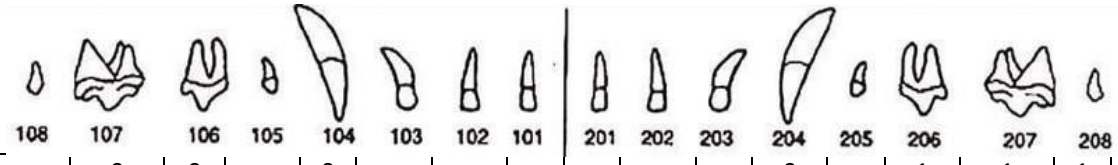
Carta dental felina

FECHA: Agosto/2021
NOMBRE: Caso 44/08/2021
ESPECIE: Felino **SEXO:** Hembra
EDAD: 6 Años **RAZA:** Doméstico común
PROPIETARIO: Alcaldía de Funza
HC CVF: 16394
REMITE:

ANAMNESIS: Gingivitis crónica, faucitis, ulceras linguales.

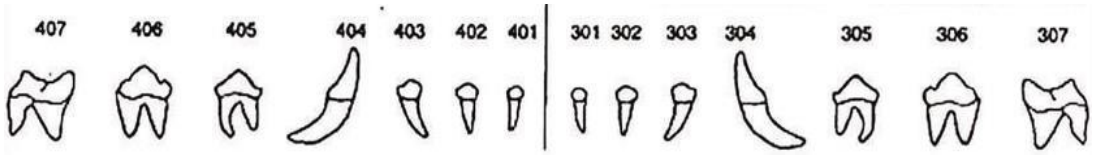
Carta dental

Maxila **R** **L**



Placa		0	0		0							0		1	1	1
Calculo		0	0		1							1		0	0	0
Gingivitis	0	1	1	0	1	0	0	0	0	0	0	1	2	3	3	3
Otros	■	RG	RG	■		■	■	■	■	■	■		■	RG	RG	
		X	X											X	X	X

Mandíbula **R** **L**



Placa	0	1	1	1	0						1	1	1	1
Calculo	1	0	0	0	0						0	0	0	0
Gingivitis	2	2	2	1	1	0	0	0	0	0	1	3	3	3
Otros	RD, RG, F	RG, F	RG, F			■	■	■	■	■		RG, F	RG, F	RG, F
	X	X	X									X	X	X

CLÍNICA VETERINARIA FUNZA
Calle 11 No. 11-35 Funza - Colombia
Tel. 3114770015 8263268
clinicaveterinariafunza@hotmail.com

DEPARTAMENTO DE ODONTOLOGÍA FELINA

Hallazgos radiográficos asociados a pérdida de la densidad interapical de molares y premolares, exposición de las raíces dentales por retracción gingival y signos de reabsorción de algunas raíces dentales. Se realiza exodoncias de piezas dentales molares y premolares 107-108, 207-209, 307-309, 407-409. Pronóstico reservado de las lesiones de gingivoestomatitis.

Placa (0: sin placa, 1: film gingival marginal, 2: acumulación moderada de placa en el surco, 3: abundante material blando en el surco)
Calculo (0: sin calculo, 1: pequeña acumulación sobre en margen gingival, 2: Calculo moderado supra y subgingival, 3: calculo abundante supra y subgingival)
Gingivitis (0: normal, 1: gingivitis marginal, 2: leve inflamación, sangrado al sondear, 3: inflamación marcada, sangrado fácil)
Lesión de corona (1: 0.5mm de lesión en el esmalte, 2: penetración en la dentina, 3: penetración en la pulpa, 4: mayor destrucción del diente, 5: pérdida de la corona/raíces retenidas)

▪: Diente perdido	X: Diente extraído	P (mm): Bolsa periodontal
#: Diente fracturado	CA: caries	F: Exposición de la furcación
RG: Retracción gingival	HG: Hiperplasia gingival	DE: Defecto del esmalte
3·D: Dentina terciaria	RT: Retención de temporales	M: Diente móvil (0, 1, 2, 3)